Dit stroomschema is aangepast t.b.v. gebruik binnen het SchildklierNetwerk en geldt niet als nationale richtlijn.⁴
NB. Aan deze teksten kunnen geen rechten ontleend worden, dit is een leidraad en er kan door een arts vanaf geweken worden.



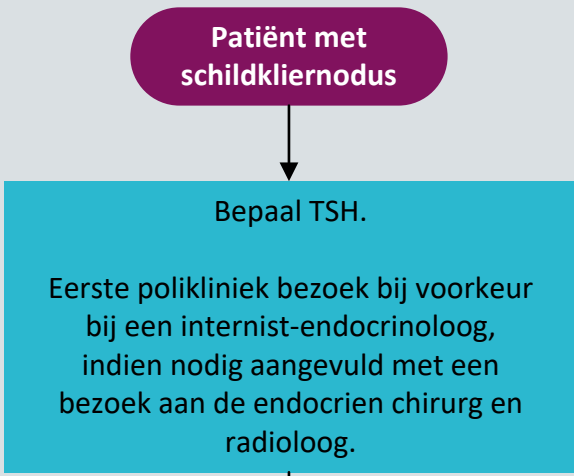

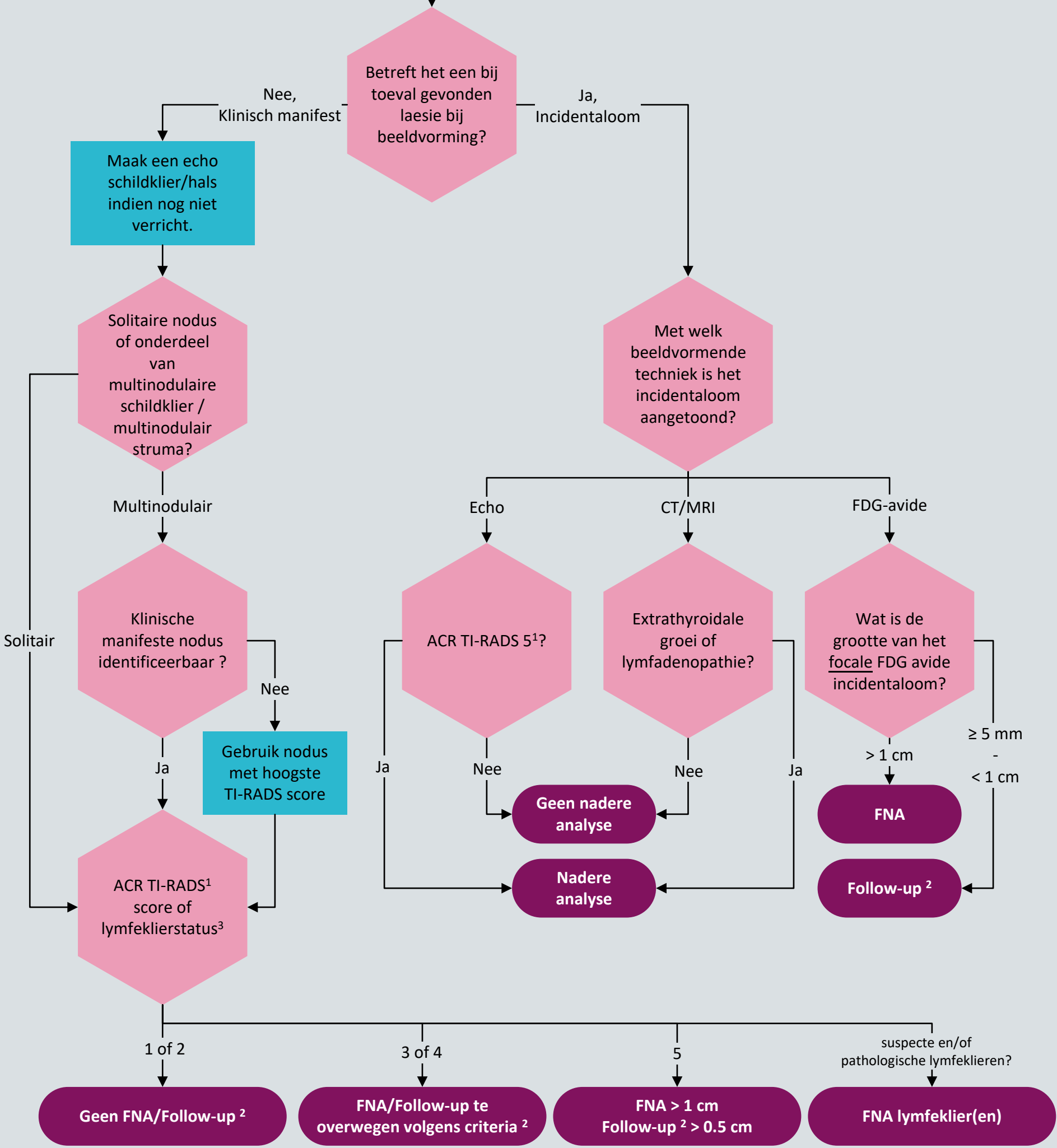

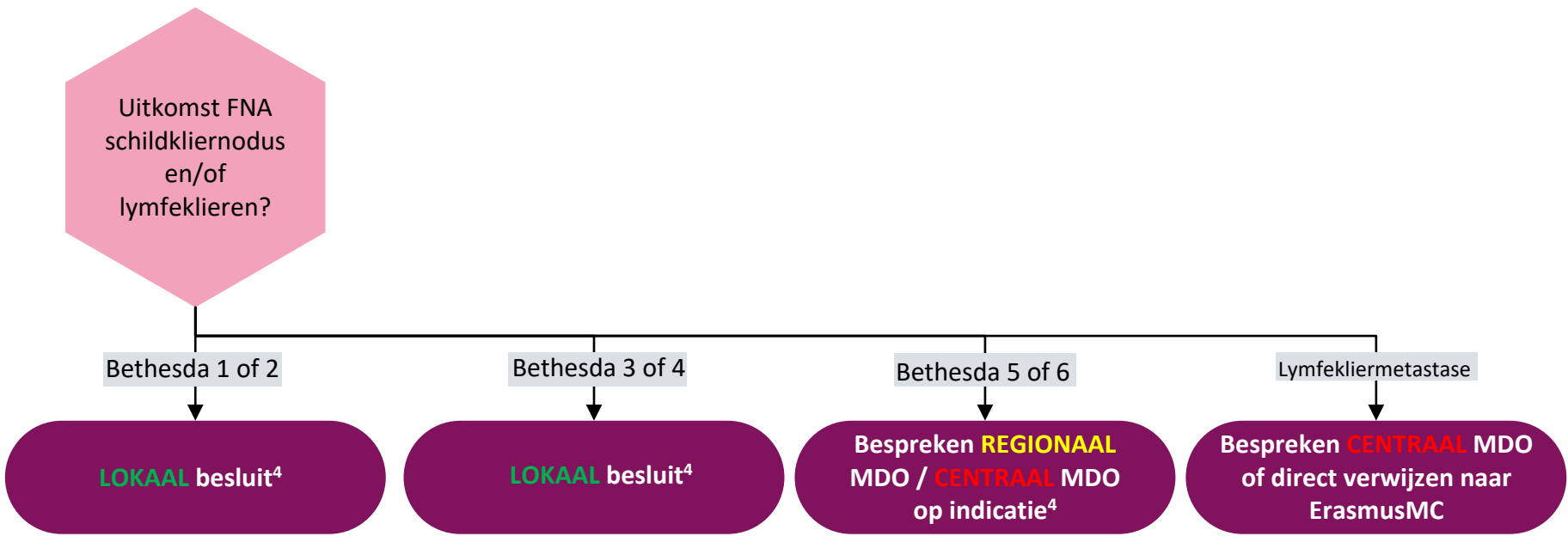

FNA: Fine-Needle Aspiration; ACR TI-RADS: American College of Radiology Thyroid Imaging Reporting and Data Systems

Voetnoten:

- 1) Het gebruik van ACR TI-RADS bij incidentalomen dient vermeden te worden, omdat dit verwarring kan geven over eventueel follow-up en FNA beleid en leidt tot veelvuldige diagnostiek en over diagnostiek en onzekerheid bij de patient. De werkgroep adviseert hierop een uitzondering te maken: bij een zeer suspecte incidenteel gevonden schildkliernodus (ACR TI-RADS 5) dient wel een FNAC verricht te worden indien deze groter is dan 1 centimeter.
- 2) Voor details en nadere uitleg van de criteria en follow-up zie module [Diagnostiek – beeldvormende technieken en de ACR TI-RADS chart.
- 3) Lymfeklieren beschrijven conform adviezen standaard echo verslag.
- 4) Behandeling conform nationale richtlijn schildklier carcinoom. Zie het document “SchildklierNetwerk; organisatie van zorg” voor uitleg omtrent regionale lagen van besluitvorming.

